M EL HAJJAM
P LACOMBE

Homme 55 ans

- Syndrome occlusif
- ATCD:
- Transplantation rénale
- Syndrome de Kaposi





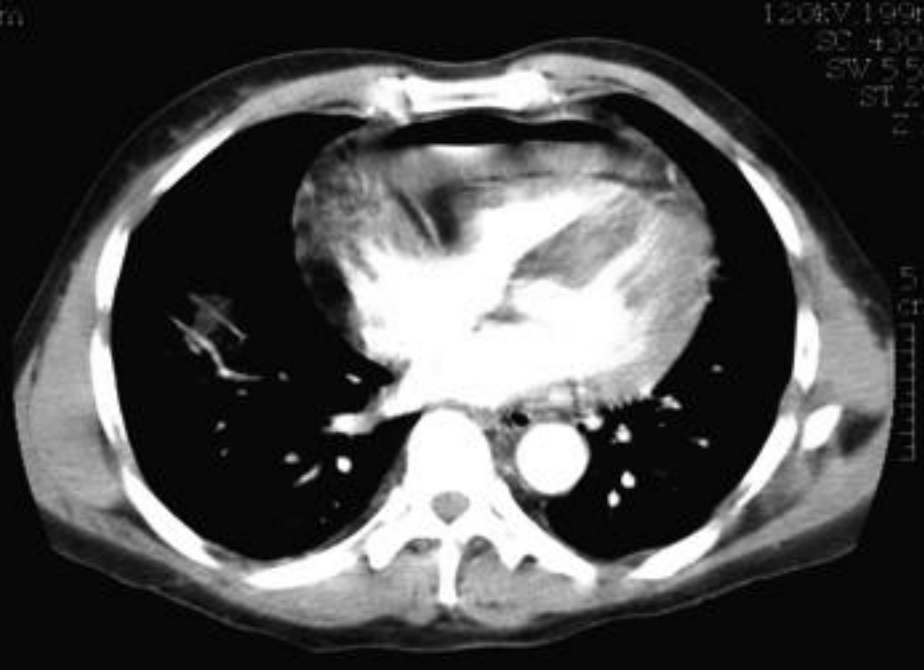

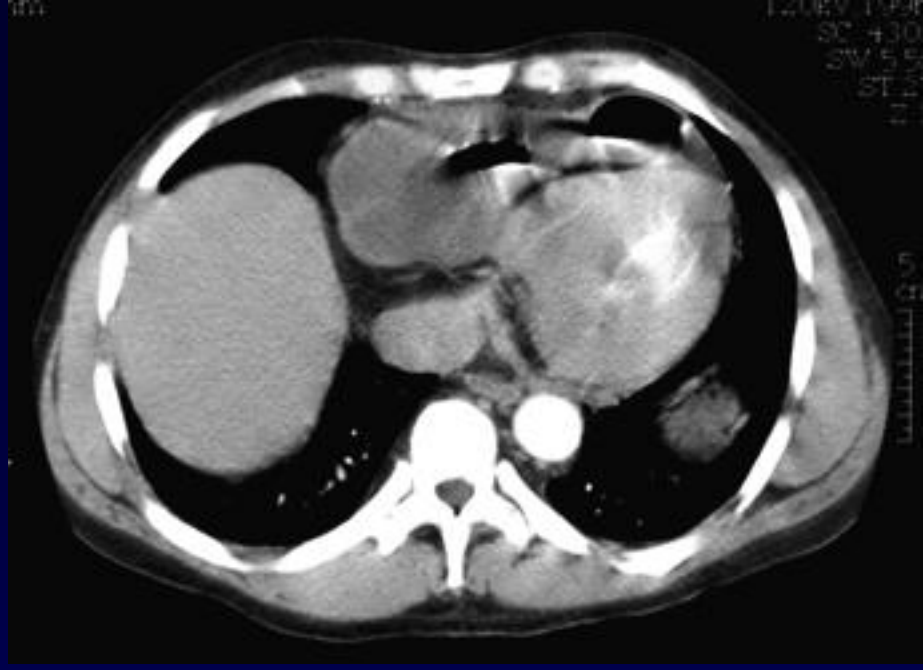

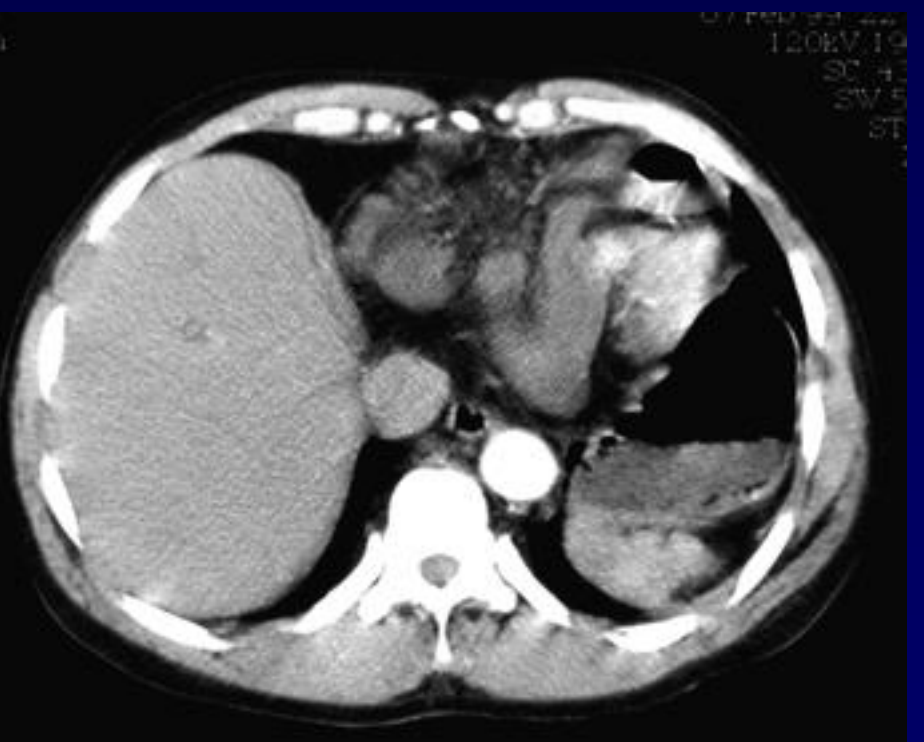

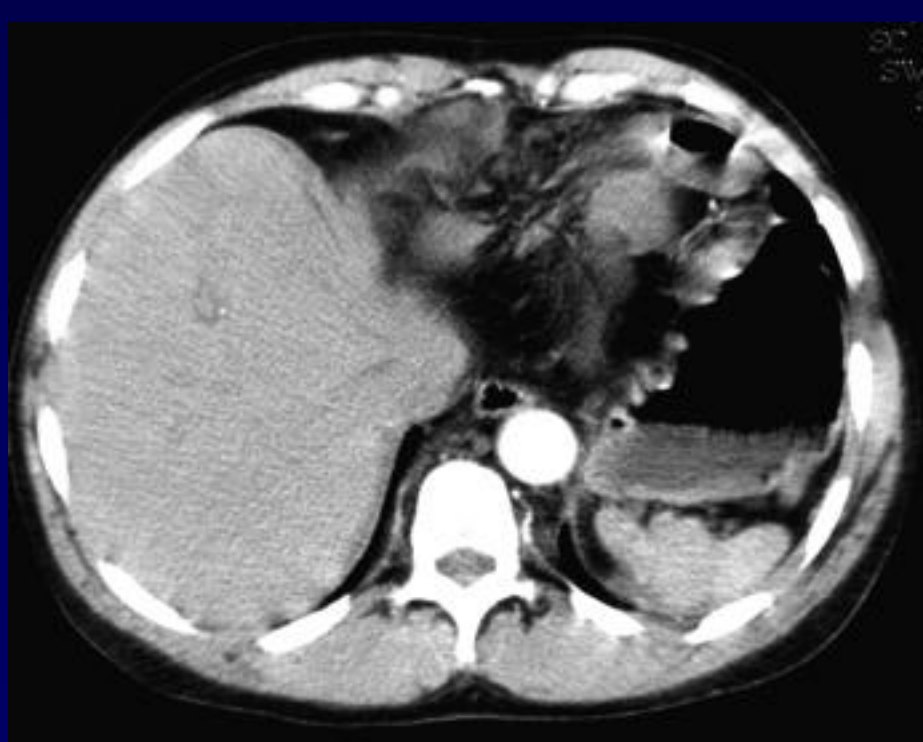

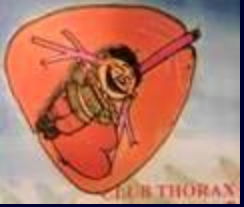

Diagnostic ?



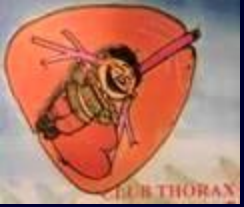

Homme 55 ans

- Syndrome occlusif
- ATCD:
 - Transplantation rénale
 - Syndrome de Kaposi
 - Péricardite drainée chirurgicalement il y a 1 an



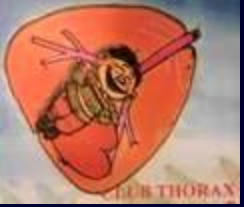

Diagnostic

Volvulus colique intra-péricardique